

Fortbildung Hämatologie/Onkologie im Dialog – Meet the Expert: Immunthrombozytopenie (ITP)

Fallbeispiel, 09.08.2023
Dr. Katrin Fleckenstein



CIÖ Bonn
Centrum für Integrierte Onkologie



Fallbeispiel

44-jährige Patientin

- **2016** **ED ITP**
- **2016-2020** **Steroide** in unterschiedlicher Dosierung
- **06-09/2020** **Therapiepause**
- **09/2020** **Steroide**
- **12/20-03/21** **Revolade** (max 75 mg), zuletzt in Kombination mit **Prednison**
- **04-05/2021** **4 x Rituximab** weekly (375 mg/m²), **Prednison**
- **05/2022** **Immunglobuline**
- **12/2022** **Immunglobuline, Prednison**
- **01-03/2023** **Doptelet** (bis 40 mg tgl.), initial mit **Prednison**
- **02/2023** **zusätzlich Immunglobuline, Prednisonstoß, TK**
- **03-05/2023** **Nplate** (max 720 µg)
- **06/2023** **Immunglobuline, Prednisonstoß, TKs**
- **ab 06/2023** **Tavlesse**, initial mit **Prednison**



Thrombozyten Verlauf 2023





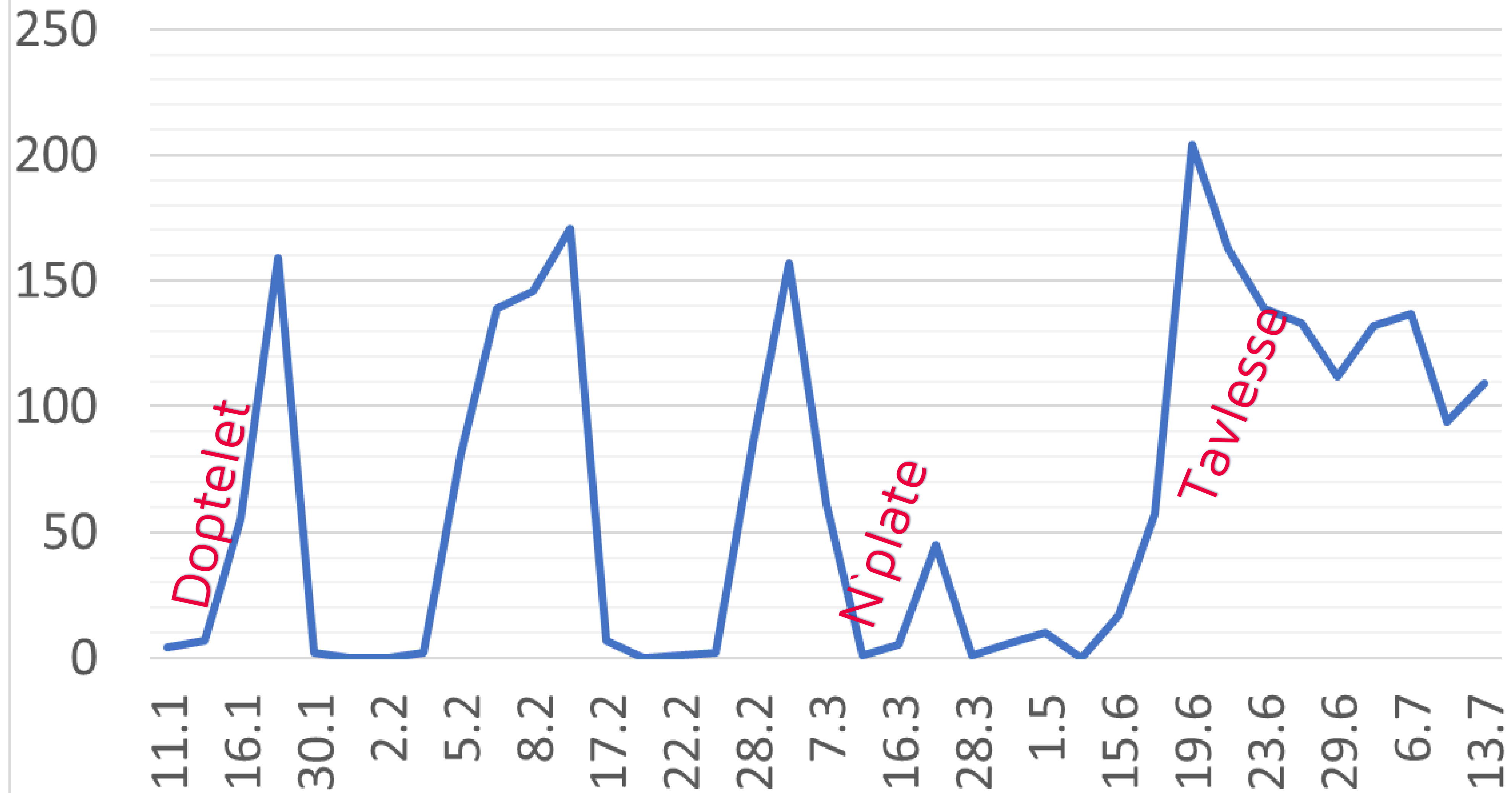

ClO Bonn
Centrum für Integrierte Onkologie

Aus Liebe zum Leben